

Применение томографа CereTom в детской практике



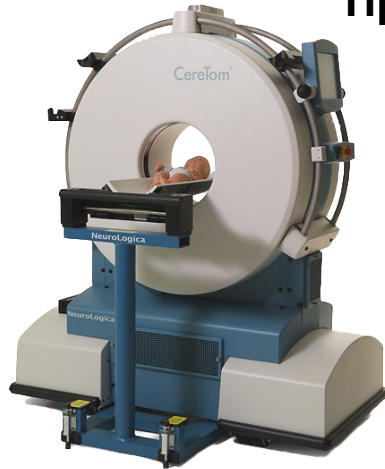

- Приемный покой
- Операционная
- Детская реанимация
- Детская нейрохирургия и неврология
- Неонатология
- Детская онкология



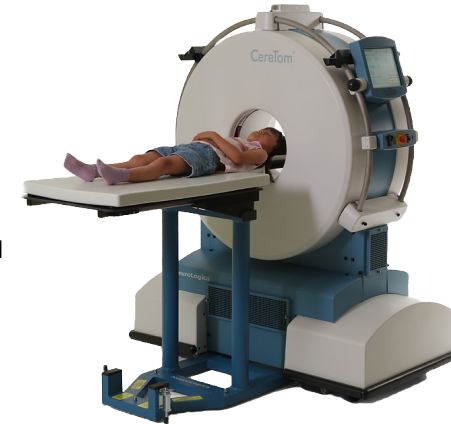

Клинический пример 1

- 5-месячный ребенок
- Хирургическое лечение врожденной гидроцефалии - шунтирование желудочков
- Низкодозовое интраоперационное КТ в течение 10 мин



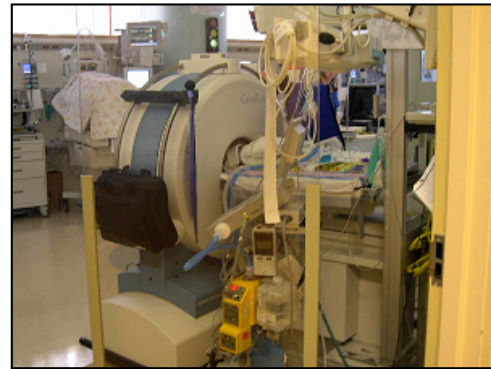

Клинический пример 2

- 2-летний ребенок
- Хирургическое лечение – удаление астроцитарной опухоли
- Дооперационное и интраоперационное КТ для определения тактики вмешательства и контроля удаления опухолевой ткани

